頻呼吸 Tachypnea

症状29

ポメラニアン 12歳: 肺血栓塞栓症疑い

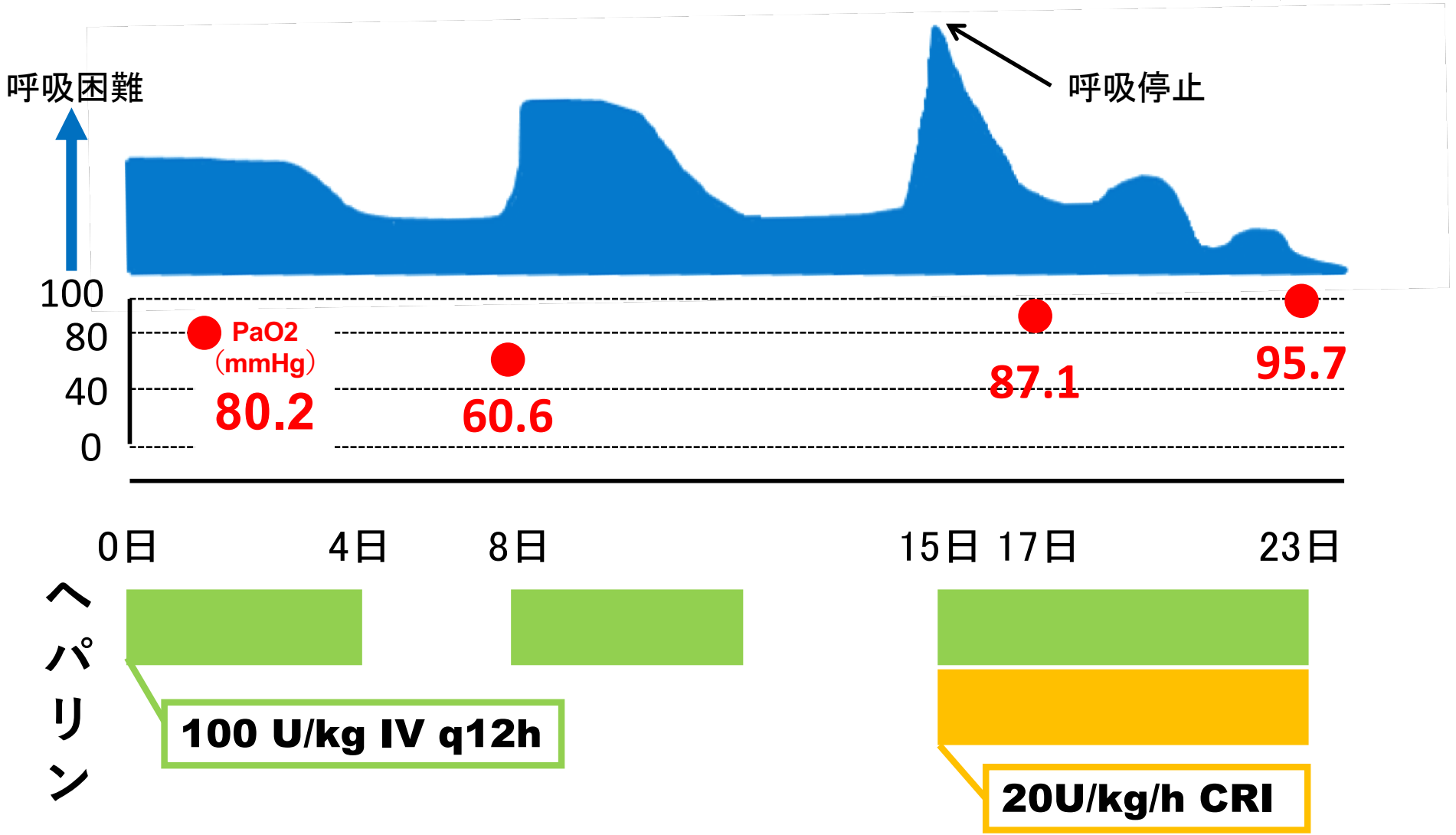

城下幸仁, 松田岳人. 犬の肺血栓塞栓症の治療成功例. 第24回動物臨床医学会年次大会プロシーディング 2003;No.2, 133-134.(発表スライドより抜粋、一部修正)

VeRMS

Veterinary Respiratory Medicine and Surgery Study Group

頻呼吸　Tachypnea

症状30

VeRMS

Veterinary Respiratory Medicine and Surgery Study Group
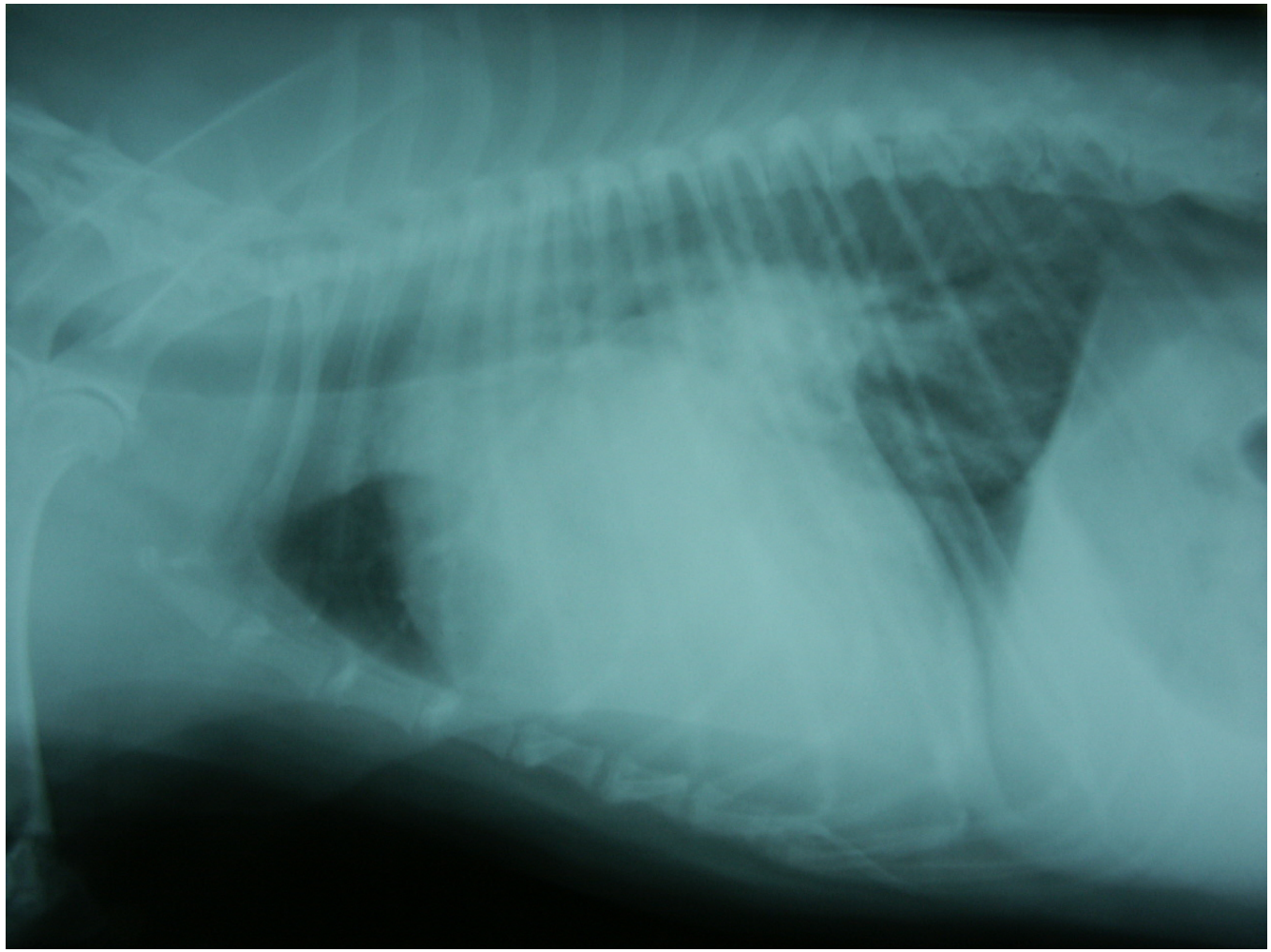
シェルティ 10歳：
心原性肺水腫（動脈管開存症末期）